MEMBRE SUPÉRIEUR 7

Anatomie de surface	422-426	Structures de grande	
Épaule et aisselle	427-439	importance clinique	Tableaux 7.1–7.2
Bras	440-445	Nerfs du plexus brachial	Tableaux 7.3–7.4
Coude et avant-bras	446-461	Muscles	Tableaux 7.5–7.8
Poignet et main	462-481		
Innervation et			
vascularisation	482-489		
Imagerie de l'épaule	490		

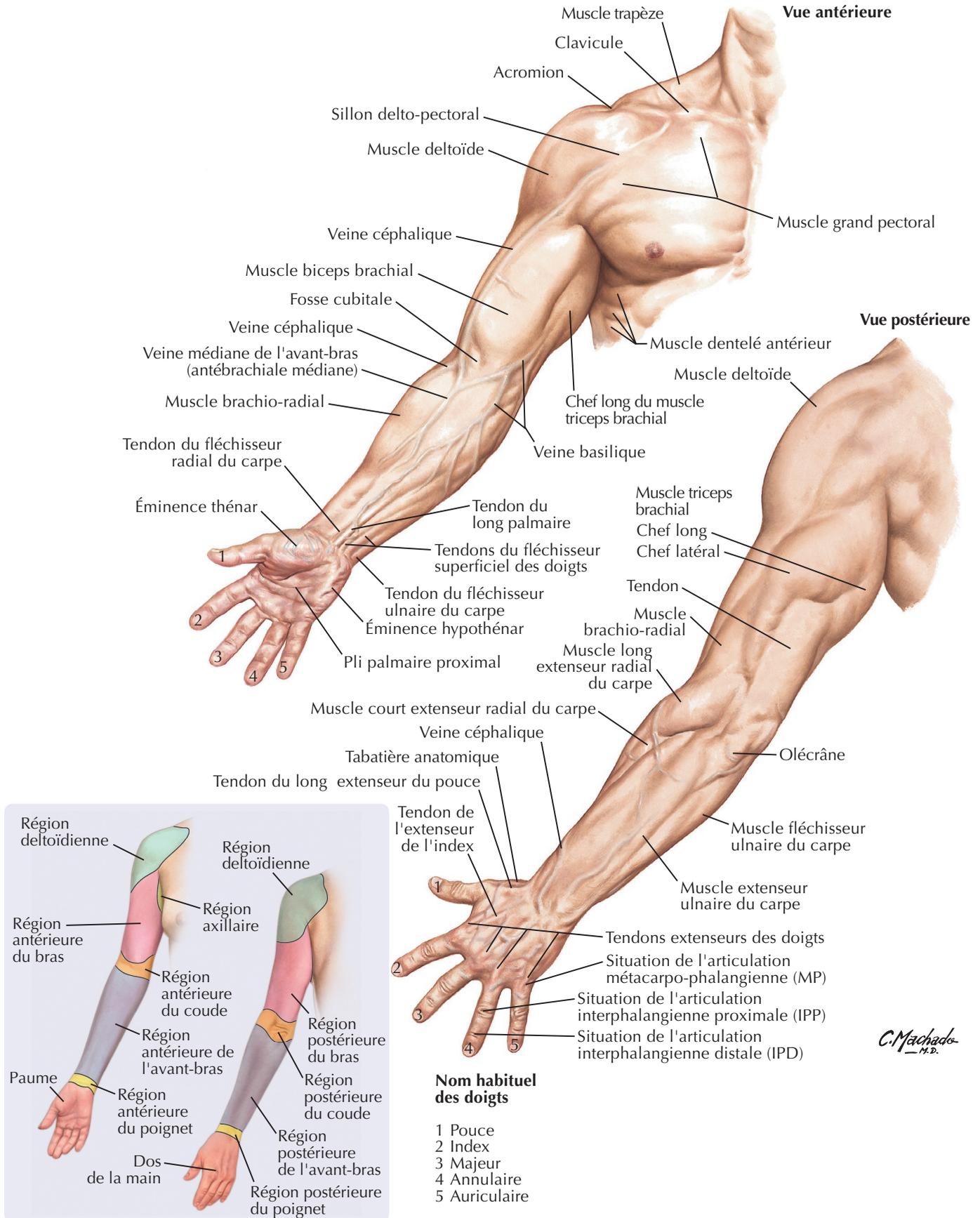

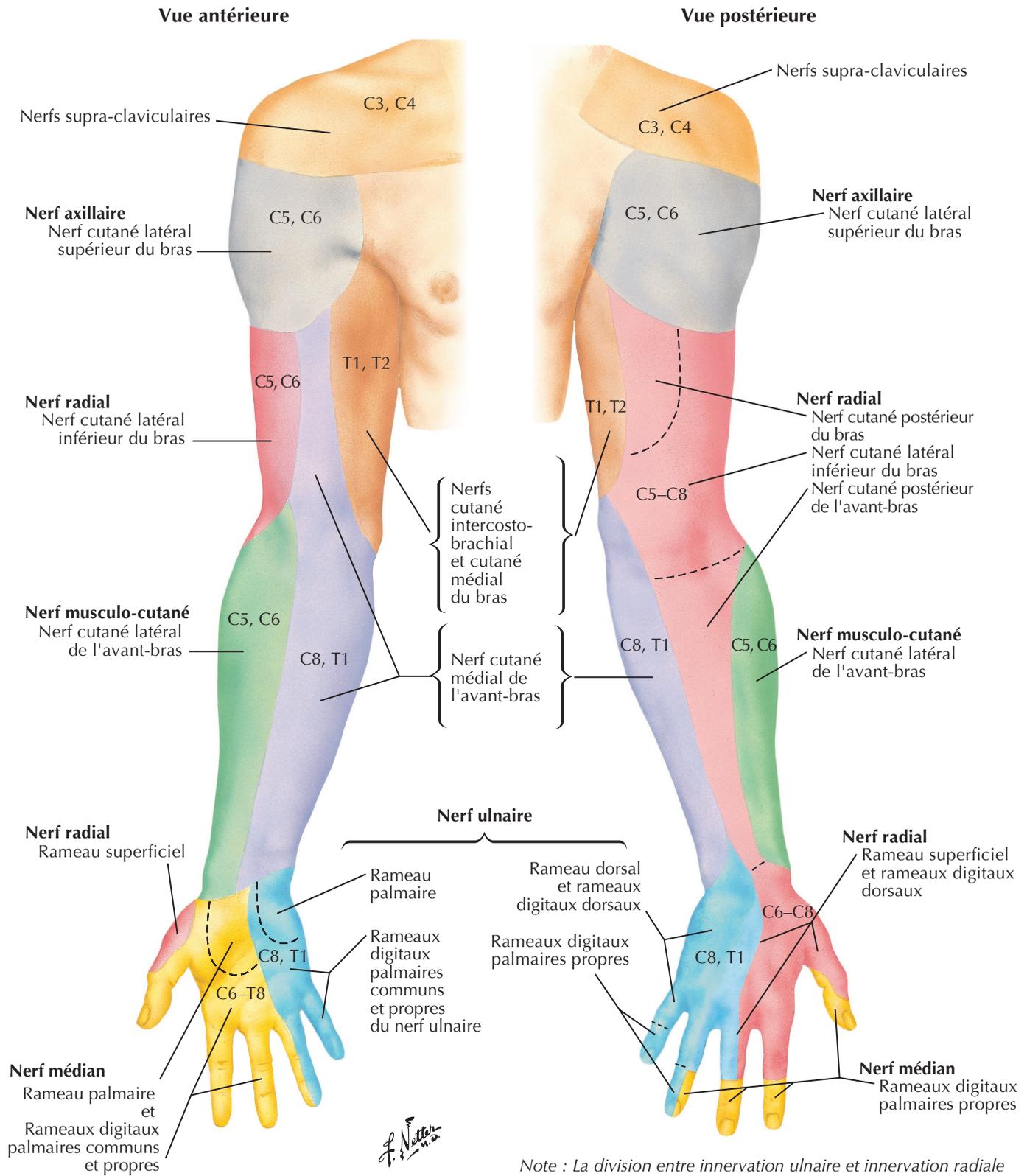

Note : La division entre innervation ulnaire et innervation radiale sur le dos de la main est variable ; elle s'aligne le plus souvent sur le milieu du doigt IV plutôt que sur le doigt III

Vue antérieure

Vue postérieure



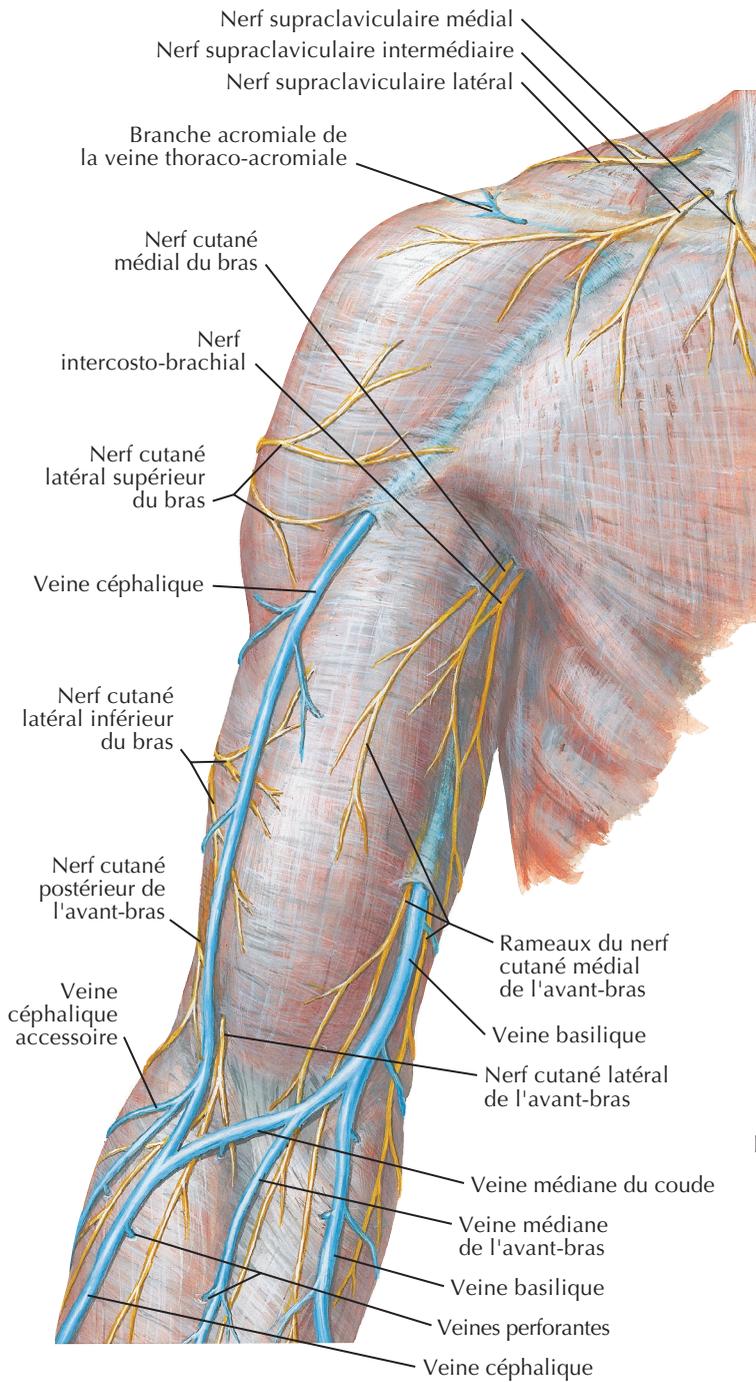

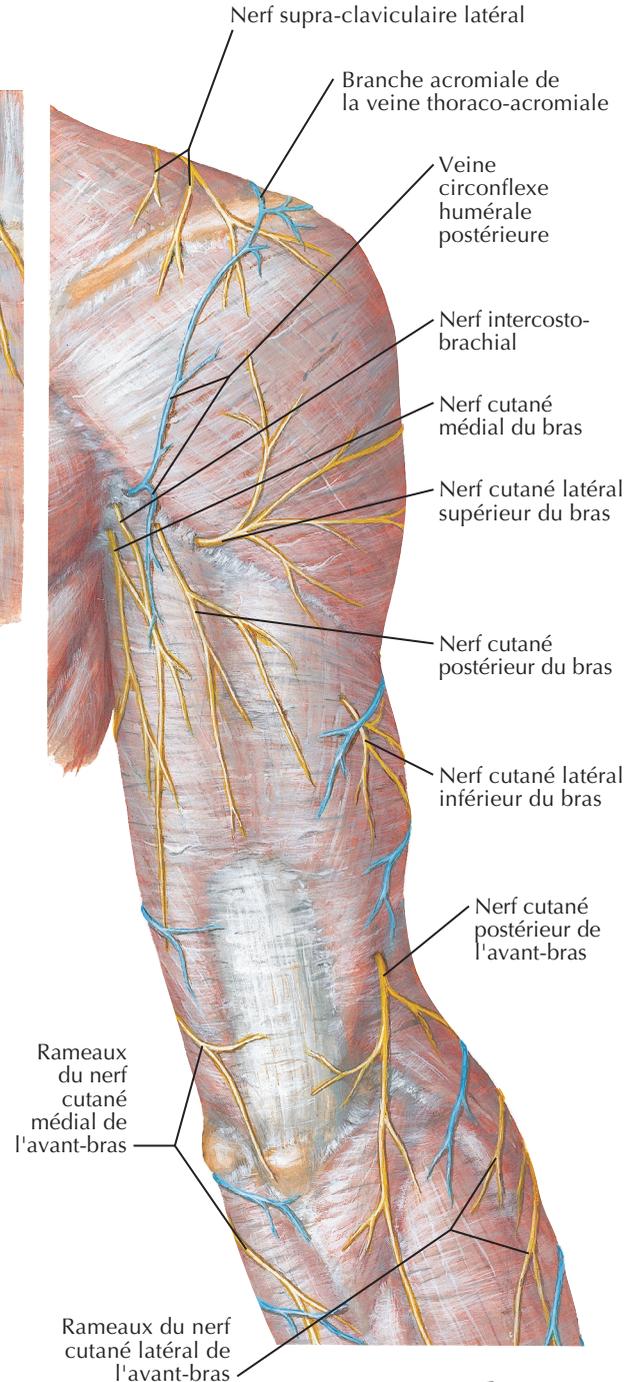

F. Netter

Vue antérieure

Vue postérieure



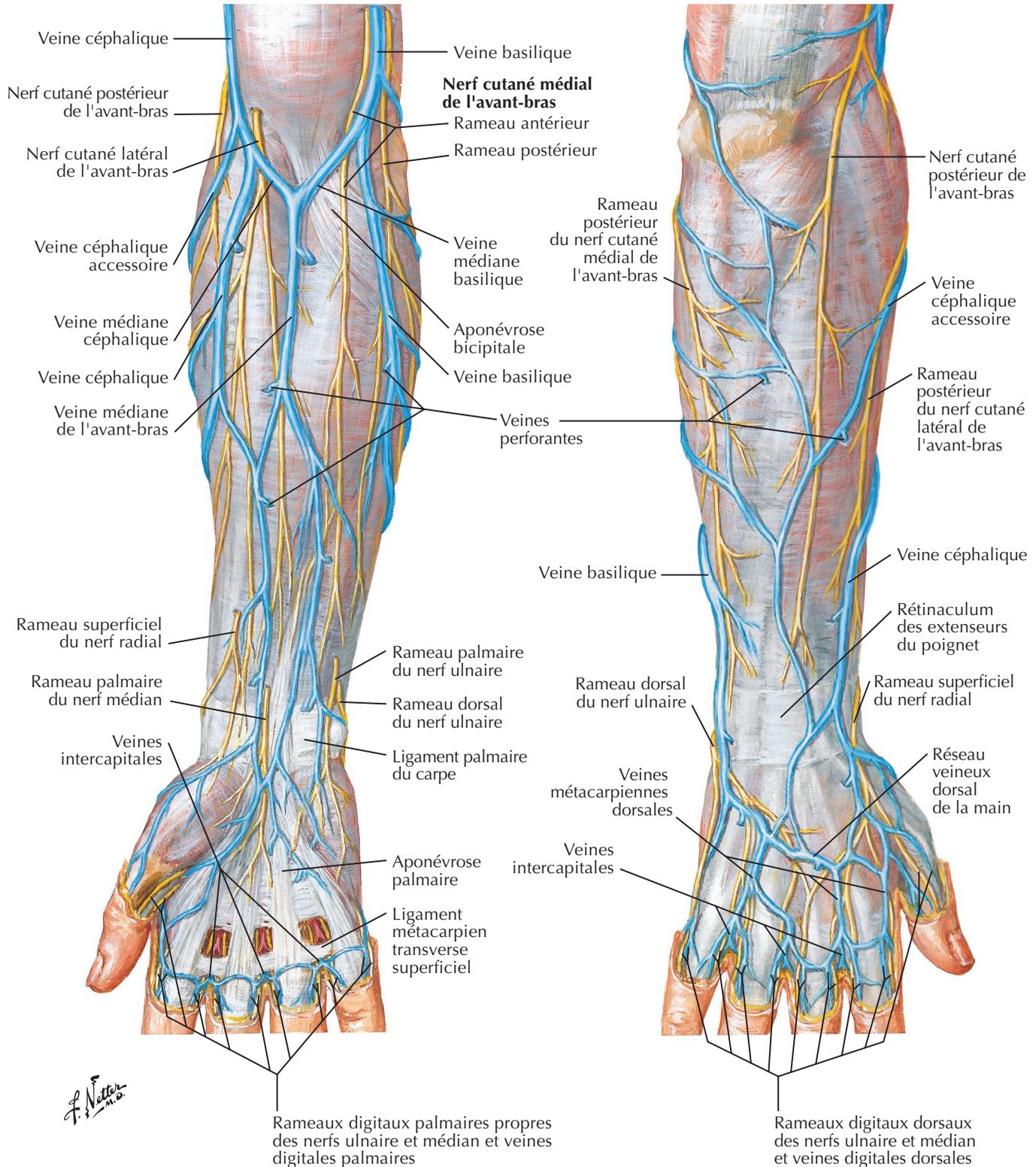

Note : dans 70 % des cas, une veine médiane du coude (tributaire de la veine basilique) remplace les veines médiane céphalique et médiane basilique (voir la planche 424)



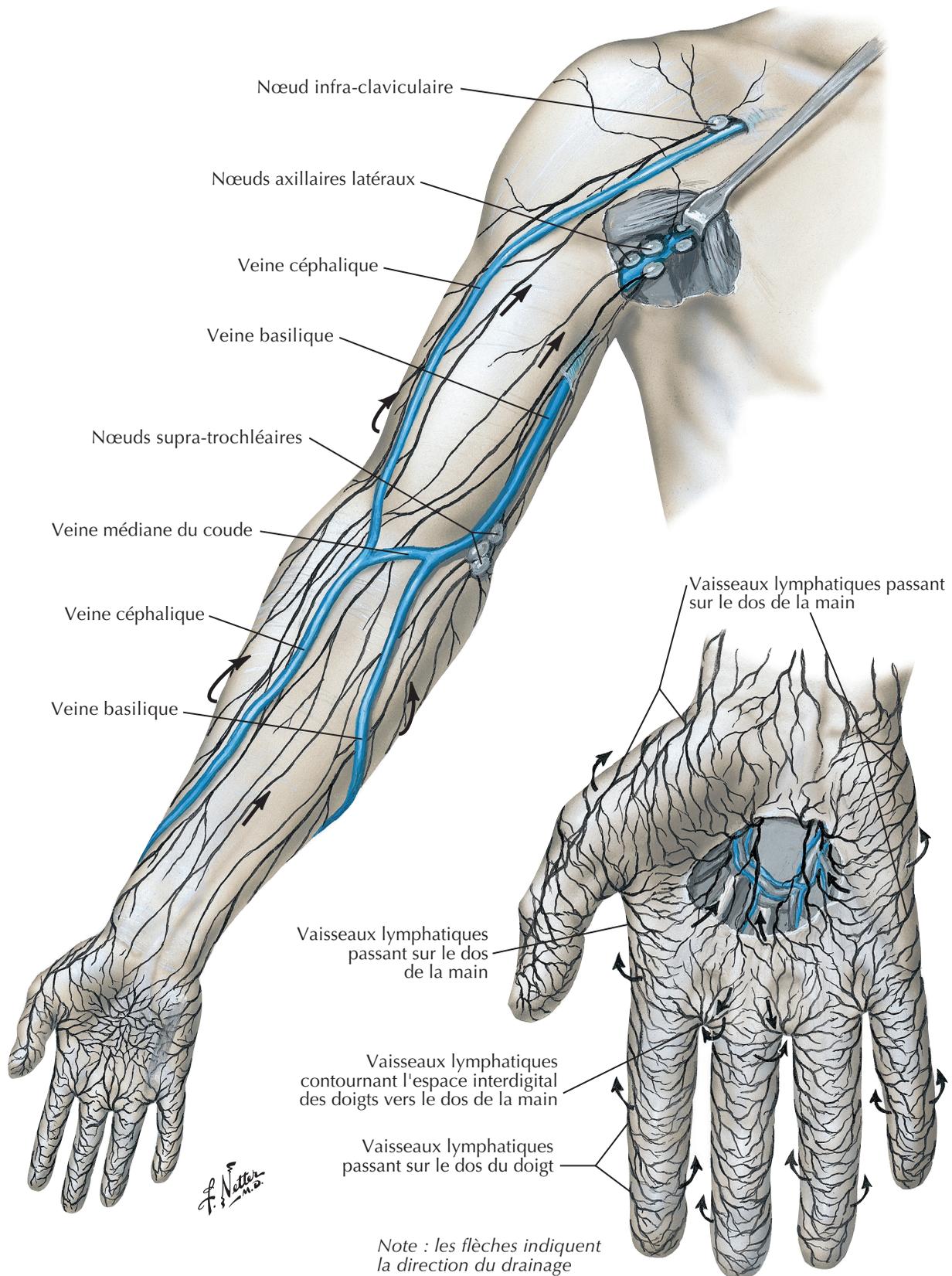

Vue antérieure



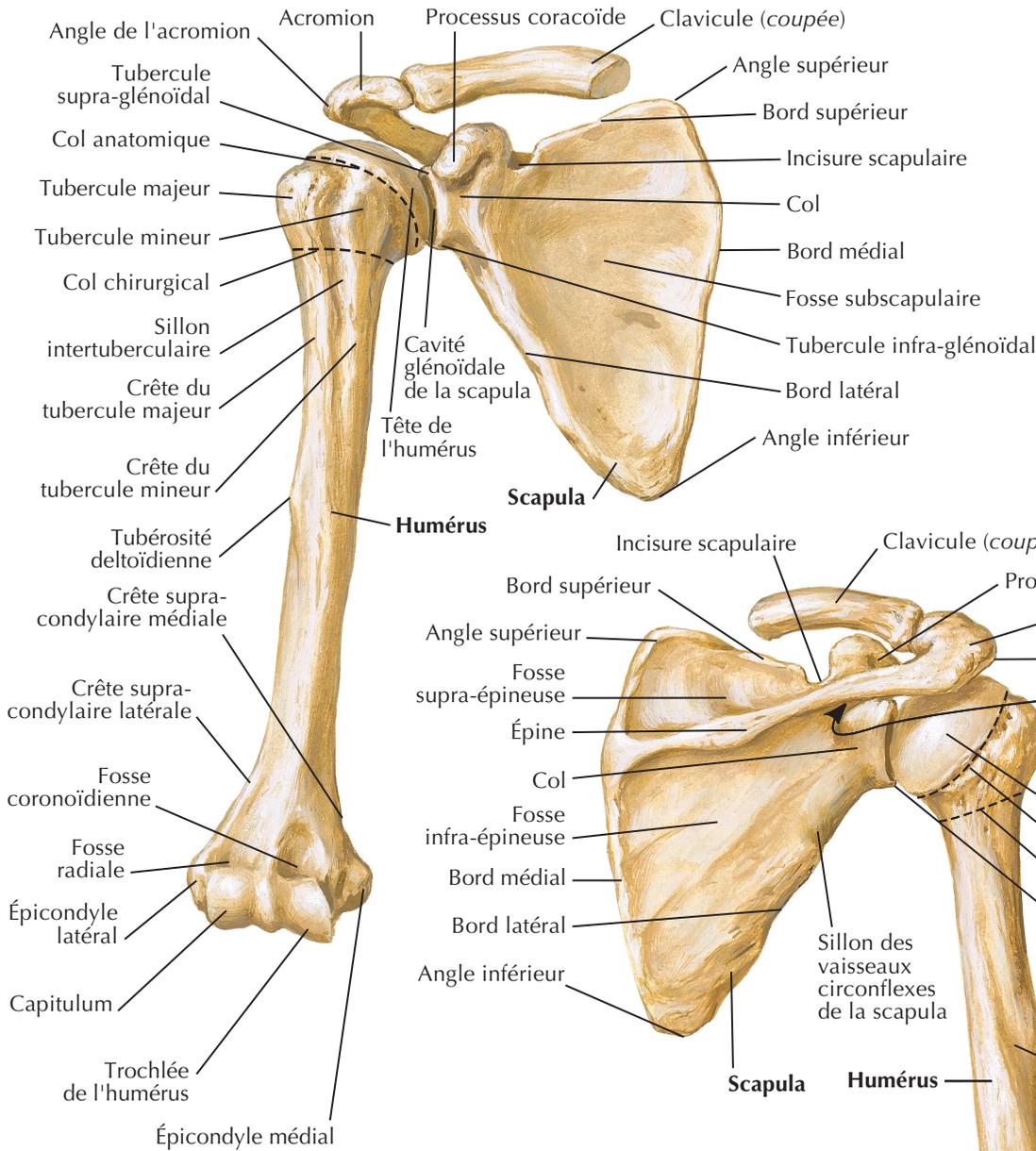

Vue postérieure



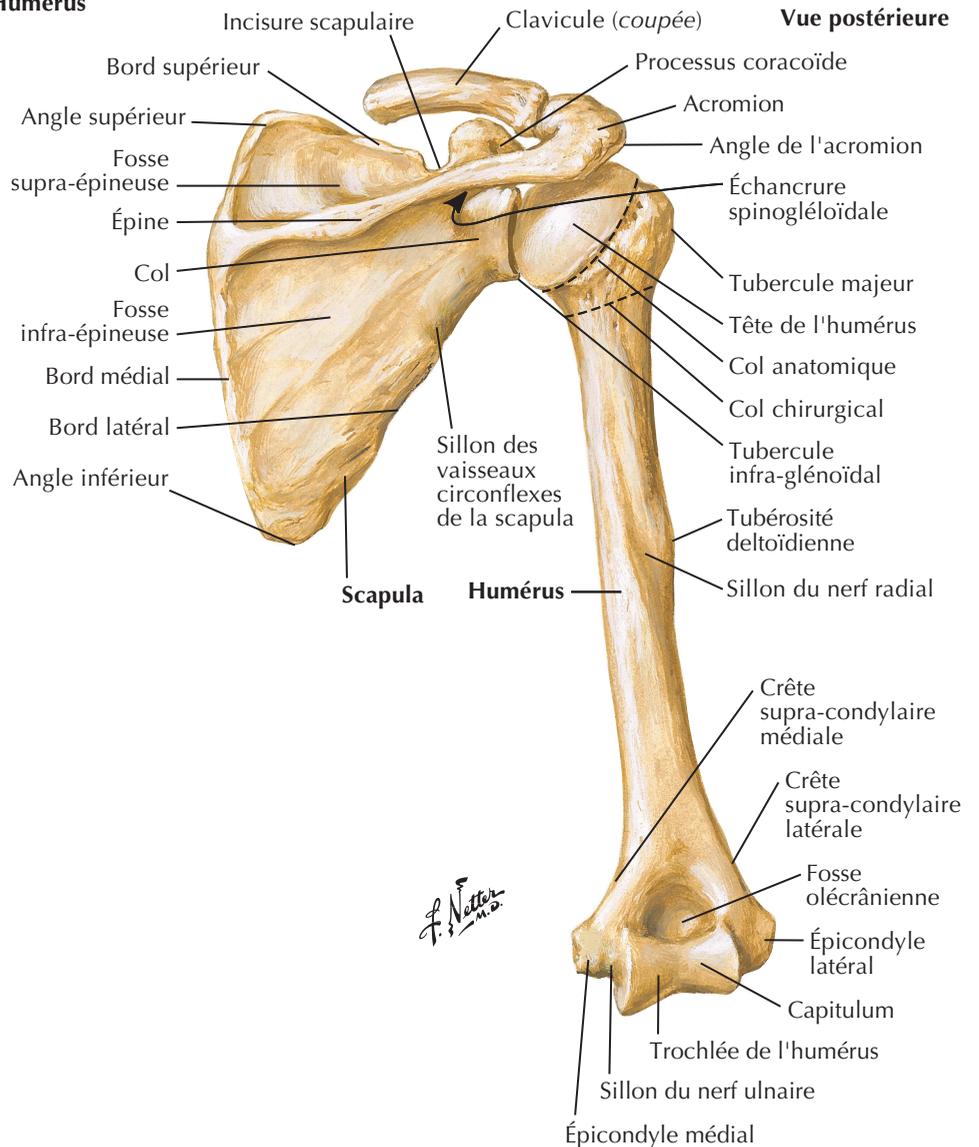

Radiographie antéro-postérieure de l'épaule droite

